

REGIONALNE CENTRUM ZDROWIA SP. Z O.O.
LECZNICTWO SZPITALNE RCZ
 ul. Bema 5-6 - 59-300 Lubin
 tel.: 76 840 16 52
 PRACOWNIA ENDOSKOPII

Data: 10.04.2024

KARTA BADANIA ENDOSKOPOWEGO
 Gastroskopia 44.13, nr

Nazwisko: SKUPIŃSKA Imię: LEOKADIA Wiek: 65 lat(a) PESEL: 580513
 Adres: Wiejska 5/1,

Badający: Artur R.
 Asystent:
 Pielęgniarka 1: Patrycja K.
 Anestezjolog:
 Wskazanie do badania: Zastosowane leki:
 Typ aparatu: GF-UCT180, nr 7135277 Godzina: 08:19

Opis badania:
 EUS

Echoendoskopowo wątroba w zakresie płata lewego bez istotnych zmian ogniskowych. Trzustka o mieszanej echogeniczności. MPD odcinkowo w trzonie i częściowo w głowie poszerzony do 10.2 mm z hipoechogeniczną "wysięcią" na ścianach w tym odcinku i grubymi 0.5 mm guzami przyściennymi oraz kulami śluz. Nie ma elementów elementów twardych, zmiana w poprzednim FNB potwierdzona histopatologicznie jako IPMN. Jest to więc IPMN - MD i nie wymaga kolejnej biopsji. W ogonie MPD ma szerokość 4-2 mm, uległ więc poszerzeniu, w głowie nieznacznie poszerzony do 5 mm. Okolica brodawk Vatera bez zmian. PZW cienkościenny, nieposzerzony, bez kamicy. Nie widać powiększonych regionalnych węzłów chłonnych.








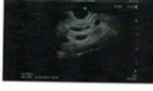

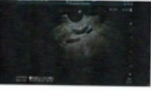

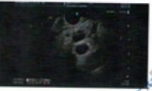

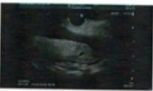

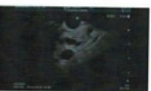

Artur R.
 Wzrost: 170 cm
 Ciężar ciała: 70 kg

Rys. Schemat anatomiczny badania

Legenda:
 biopsja(e) - kolor czerwony
 polipektomia(e) - kolor niebieski

Ocena

HISCON 74-68 763 483 894 / kontakt@hicon.pl
 Wytwórca Zakład Patomorfologii

Nr badania histopatologicznego: 99070
 Liczba opakowań: 1
 Data przyjęcia materiału: 24.11.2023

Proszę wypełnić poniższe rubryki przy pomocy edytora tekstu lub odręcznie, czytelnie!

Kierujący na badania Sopłaki Poradnia	WYNIK BADANIA HISTOPATOLOGICZNEGO/ ☒ CYTOLOGICZNEGO/ ☐ IMMUNOHISTOCHEMICZNEGO/ ☐ INNEGO BADANIA ☐	Data zlecenia (DD/MM/RRRR) 23.11.2023 14:30 Data/godzina pobrania w Oddziale/ Poradni 23.11.2023 14:30 Data/godzina uzwalania 23.11.2023 14:30
Nazwisko i imię pacjenta PESEL pacjenta Oddział	SKUPIŃSKA LEOKADIA 580513 RCZ Endoskopia Lubin	Płeć: ☒ M ☐ W Wiek: L.K.s.pl
Nr pojemnika/ Rozpoznanie kliniczne/ Okoliczności pobrania materiału/ Rodzaj materiału/ Nazwa zabiegu	1. FNB z przewodu trzustkowego głównego - makr. materiał pobrano w całości, frag. bardzo drobny, śluzowe (20906) (1+0) Cytol. red.	
Badanie w trybie normalnym ☒ przypiętym/płynem ☐ bardzo płynem; cilo; intra ☐	Opis procedury materiał dość drobny - brodawki rozrosty nabłonka „gastric-type” oraz normalne fragmenty mięsisty gruczołowego trzustki. DGN, NEOPLAZMA INTRADUCTALE PAPILLARE MUCINOSUM (IPMN) NOWOTWÓR WĘJWA/TRZUSTKOWODNY/BRODAWKOWY ŚLIZOWY	

Preparaty i blokady możliwe do wypiętowania po wcześniejszym uzgodnieniu telefonicznym pod nr 74 688 964

Podpis i pieczęć lekarza skierującego: nr telefonu: 24.11.2023 14:30

Jędrzej C.
 Specjalista Gastroenterologii
 Lubin 10-11-2023
 Ciepła
 Nie ma podpisu

Kosztowna operacja szansą na uratowanie życia

Chciałabym podzielić się moją historią. Jestem Leokadia, dla przyjaciół Krysia, mam 66 lat. Z dużą trudnością przychodzi mi proszenie o pomoc, jednak sytuacja jest wyjątkowo trudna - wymagam kosztownej operacji trzustki, która jest nierefundowana . Świadomość tego, że moje...

Zeskanuj kod qr aparatem telefonu lub wejdź pod adres

<https://zrzutka.pl/5eetkb>

