

REGIONALNE CENTRUM ZDROWIA SP. Z O.O.
LECZNICTWO SZPITALNE RCZ
ul. Bema 5-6 - 59-300 Lubin
tel.: 76 840 16 52
PRACOWNIA ENDOSKOPII

Data: 10.04.2024

KARTA BADANIA ENDOSKOPOWEGO
Gastroskopia 44.13, nr

Nazwisko: SKUPIŃSKA Imię: LEOKADIA Wiek: 65 lat(a) PESEL: 580513
Adres: Wiejska 5/1,

Badający: Artur R.
Asystent:
Polegająca 1: Patrycja K.
Anestezjolog:
Wskazanie do badania: Zastosowane leki:
Typ aparatu: GF-UCT180, nr 7135277 Godzina: 08:19

Opis badania:
EUS

Echoendoskopowo wątroba w zakresie płata lewego bez istotnych zmian ogniskowych. Trzustka o mieszanej echogeniczności. MPD odcinkowo w trzonie i częściowo w głowie poszerzony do 10.2 mm z hipoechogeniczną "wysięcią" na ścianach w tym odcinku i grubymi 0.5 mm guzkami przyściennymi oraz kulami śluzu. Nie ma elementów elementów twardych, zmiana w poprzednim FNB potwierdzona histopatologicznie jako IPMN. Jest to więc IPMN - MD i nie wymaga kolejnej biopsji. W ogonie MPD ma szerokość 4-2 mm, uległ więc poszerzeniu, w głowie nieznacznie poszerzony do 5 mm. Okolica brodawk Vatera bez zmian. PZW cienkościenny, nieposzerzony, bez kamicy. Nie widać powiększonych regionalnych węzłów chłonnych.



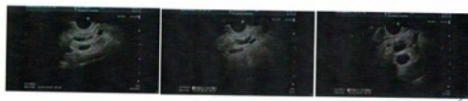

Rys. Schemat
anatomiczny badania
Legenda:
biopsja(e) - kolor
czerwony
polipektomia(e) - kolor
niebieski

HISCON 748 763 483 894 / kontakt@hiscon.pl
Wypełnia Załóżnik Pacjenta

Nr badania histopatologicznego: 99070
Data przyjęcia materiału: 24.11.2023

Proszę wypełnić poniższe rubryki przy pomocy edytora tekstu lub odręcznie, czytelnie!

Kierujący na badania	WYNIK BADANIA HISTOPATOLOGICZNEGO/ ☒ ☐	Data zlecenia (DD/MM/RRRR)
Supl. Poradnia	CYTOLOGICZNEGO/ ☐ ☐	23.11.2023 14:30
REGIONALNE CENTRUM ZDROWIA ul. Bema 5-6 59-300 Lubin	IMMUNOHISTOCHEMICZNEGO/ ☐ ☐	Data/godzina pobrania w Oddziale/ Poradni
	INNEGO BADANIA	23.11.2023 14:30
Nazwisko i imię pacjenta	SKUPIŃSKA LEOKADIA	Data/godzina użycia
PESEL pacjenta	580513	23.11.2023 14:30
Oddział	RCZ Endoskopia Lubin	Płeć: ☒ M ☐ W Wiek:
Nr pojemnika/ Rozpoznanie	1. FNB z przewodu trzustkowego głównego - makr. materiał pobrano w całości, frag. bardzo drobny, śluzowe (20905)	L.K.s. pl
Kliniczne/ Okoliczności pobrania materiału/ Rodzaj materiału/ Nazwa zabiegu	Cytologicz. red.	
Badanie w trybie	normalnym ☒ przypiętym/pełnym ☐ bardzo pełnym; cilo; intra ☐	

Opis procedury

materiał dość drobny - brodawki rozrosty nabłonka „gastric-type” oraz normalne fragmenty mięsisty gruczołowego trzustki
DGN, NEOPLAZMA INTRADUKTALNE PAPILLARE MUCINOSUM (IPMN) NOWOTWÓR WĘTRZBY PRZEWODNICY BRODAWKOWATY ŚLIZOWY

Rozpoznanie

Preparaty i blokady możliwe do wypłyczenia po wcześniejszym uzgodnieniu telefonicznym pod nr 74 6483 564

Podpis i pieczęć lekarza skierującego: nr telefonu

Kosztowna operacja szansą na uratowanie życia

Chciałabym podzielić się moją historią. Jestem Leokadia, dla przyjaciół Krysia, mam 66 lat. Z dużą trudnością przychodzi mi proszenie o pomoc, jednak sytuacja jest wyjątkowo trudna - wymagam kosztownej operacji trzustki, która jest nierefundowana . Świadomość tego, że moje...

Scan the qr code with your phone camera or go to the following address

<https://zrzutka.pl/en/5eetkb>

